Síndrome de contracción capsular

••• También denominado fimosis capsular o capsulofimosis. Es la contracción paulatina y exagerada de la apertura realizada en la capsulorrexis. Al contraerse disminuye la AV puesto que el resto de la cápsula anterior ha perdido su transparencia. En el caso de la imagen, se agudiza la pérdida de la AV puesto que se trata de una LIO multifocal.

MARÍA JOSÉ MALVIDO BUDIÑO.
Coleg. 18.661



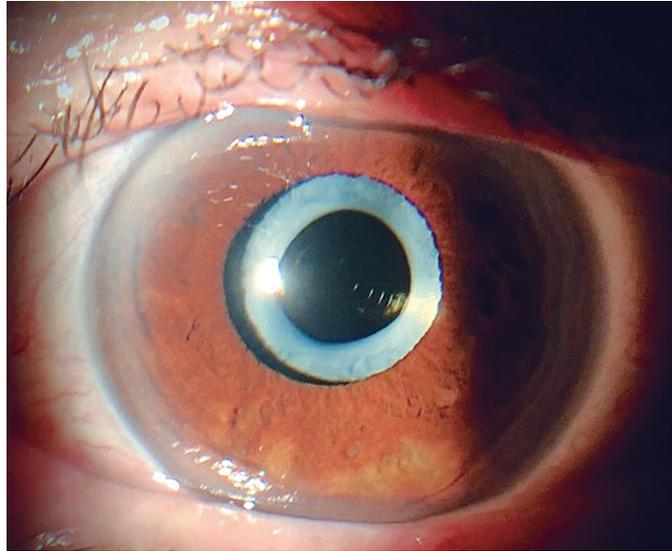

Membrana epirretiniana

••• Paciente de 39 años que acude a consulta porque ve una "tela de araña sin movimiento" en campo visual inferior del OD. Presenta una agudeza visual de la unidad en AO con -2.50 D. En la exploración del fondo de ojo se observa una membrana epirretiniana en la arcada temporal superior del OD. Ya que no afecta a la visión ni hay rectificación foveal, se recomienda observación.

PATRICIA IZQUIERDO DELGADO.
Coleg. 21.111



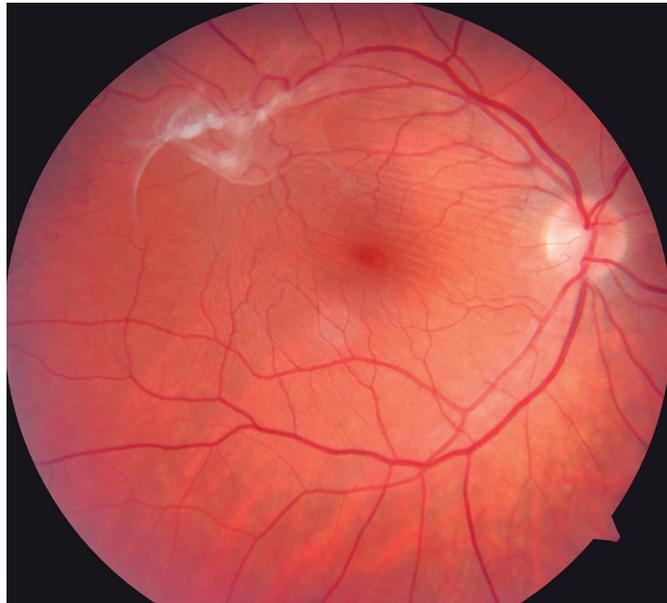

NORMAS DE PUBLICACIÓN

Nota: La publicación de fotografías en esta sección proporcionará puntos para la Validación Periódica de la Colegiación Optométrica (VPC).

Fotos seleccionadas para optar al premio Carlos López H. de Fotografía Ocular.