ÓPTICOS OPTOMETRISTAS
Consejo General

PREMIO CARLOS LÓPEZ H.
Patrocinado por:
TOPCON Healthcare
SEEING EYE HEALTH DIFFERENTLY

Glaucoma miópico

SANDRA BONIQUET SÁNCHEZ
Coleg. 20.424

●●● Mujer de 78 años caucásica diagnosticada de glaucoma y miopía magna. La agudeza visual del ojo derecho es 0.1 estenopeico que no mejora y del ojo izquierdo 0.2 estenopeico 0.4. En la retinografía del ojo izquierdo se observan múltiples placas de atrofia coriorretiniana, llegándose a ver la vascularización coroidea. Además, se puede ver una dispersión pigmentaria en la zona macular y en el nervio óptico (sobre todo por la zona superior).

Ovalización pupilar tras implante de lente intraocular

MARÍA IZQUIERDO PÉREZ
Coleg. 19.326

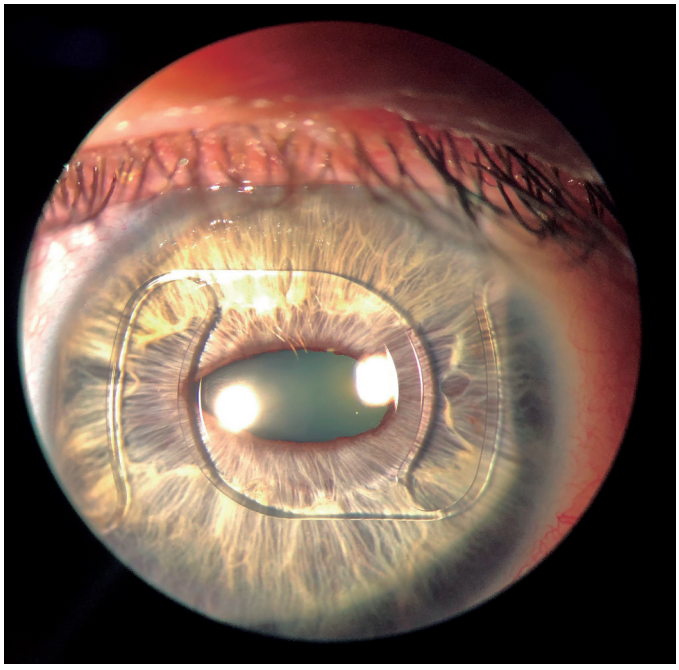

●●● Paciente con miopía magna de -17,00 D operada de cirugía refractiva en 1993 con lente intraocular fáquica colocada en cámara anterior.
En la fotografía se puede observar la lente monobloque de soporte angular, ligera opacidad en cristalino y ovalización pupilar, en este caso de carácter asintomático. Este trastorno, isquémico e inflamatorio, está producido por la compresión del háptico contra las estructuras del ángulo.

NORMAS DE PUBLICACIÓN

Nota: La publicación de fotografías en esta sección proporcionará puntos para la Validación Periódica de la Colegiación Optométrica (VPC).

Fotos que optan al premio Carlos López H. de Fotografía Ocular.