Descemetocele

●●● Mujer de 70 años de edad que acude a nuestro centro para exploración con lámpara de hendidura de ojo izquierdo, observamos una pérdida de transparencia de los tejidos de la córnea con abombamiento. Nos encontramos con un descemetocele el cual se trata de una necrosis o destrucción del tejido estromal que deja al descubierto la membrana de Descemet.

La paciente indica que le sucedió a causa de herpes y bajo indicación oftalmológica adaptamos lente de contacto terapéutica de hidrogel de silicona para preservar los medios y como reservorio medicamentoso. Se le cambiará cada mes en la óptica y así hacer seguimiento.

MARÍA JOSÉ FRECHINA CALVO
Coleg. 22.313



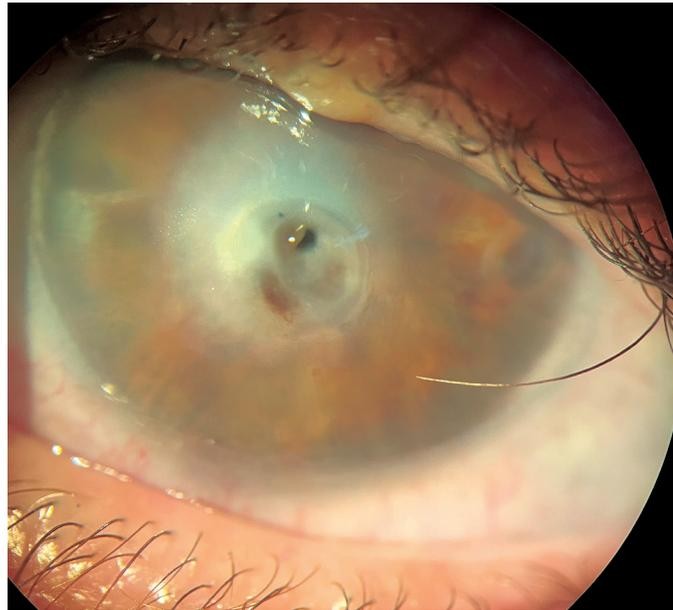

¿Planeta... o retina?

●●● Paciente de 7 años que acude a consulta sin tener un diagnóstico definitivo. Presenta iridectomías en AO, cirugía de cataratas en OD y catarata en OI. Iris abombado por bloqueo pupilar; células en cámara anterior; queratopatía cálcica en tratamiento hipertensivos oculares. Se concluye que podría ser coroiditis multifocal con panuveítis o posible Enfermedad de Vogt Koyanagi-Harada. AV :0.7 / 0.50 con PIOs de 23 y 14 mm Hg.

ROCÍO LOROÑO RUBIO
Coleg. 20.802



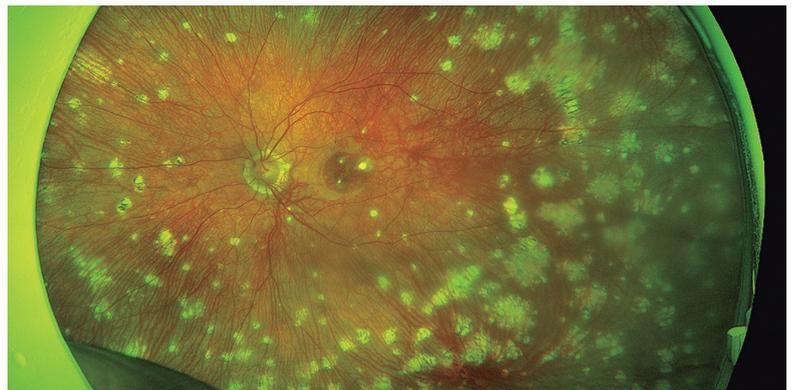

NORMAS DE PUBLICACIÓN

Nota: La publicación de fotografías en esta sección proporcionará puntos para la Validación Periódica de la Colegiación Optométrica (VPC).

Fotos seleccionadas para optar al premio Carlos López H. de Fotografía Ocular.